

Dezember 2008, 53. Jahrgang

Inhalt

© fotolia, Dmitry Pichugin



**AGAPORNIS SPP.:** Unzertrennlische. Seite 763



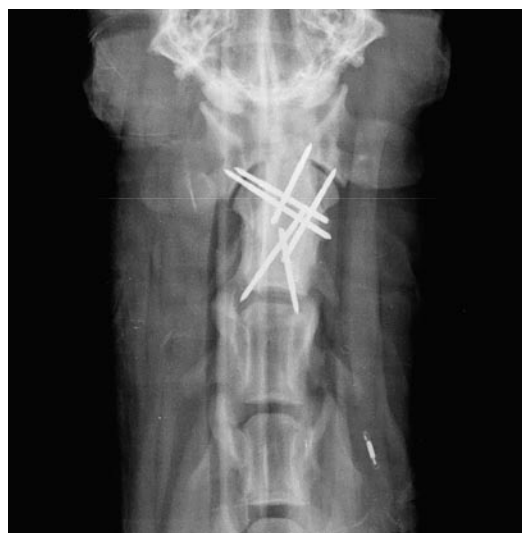

**AXIS-FRAKTUR:** Postoperative Aufnahme im anterior-posterioren Strahlengang. Seite 771



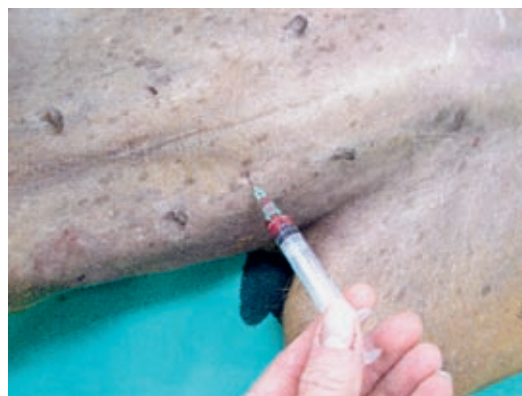

**HÄMOABDOMEN:** Abdominozentese mittels 4-Quadranten-Punktion. Seite 777

## ORIGINALARBEITEN

**Hund, Mitralklappenregurgitation, Mortalität, Therapie**  
**Jens Häggström, Adrian Boswood, Michael O'Grady, Olaf Jöns, et al.**

Wirkung von Pimobendan oder Benazeprilhydrochlorid auf die Überlebenszeit von Hunden mit kongestiver Herzinsuffizienz durch natürlich auftretende myxomatöse Mitralklappenerkrankung: Die QUEST-Studie .....745

**Ziervögel, Dickdarminhalt, intestinale Dysbiose, Enterobakterien**

**Ulrike Kümmel, Jutta Verspohl, Petra Wolf, Josef Kamphues**

Untersuchungen zur Mikroflora im Magen-Darm-Inhalt sowie in den Exkrementen von klinisch gesunden Unzertrennlischen (*Agapornis* spp.) .....763

## FALLBERICHT

**Axis, Fraktur, Hund**

**Klaus Böckel, Jana Linke**

Behandlungsproblematik der Axis-Fraktur – ein Fallbericht .....771

## ATF-ANERKANNTE INTERAKTIVE FORTBILDUNG

**Hämoperitoneum, Diagnostik, Trauma**

**Nadja Sigrist, David Spreng**

Traumatisches Hämoperitoneum .....777

## AUS DER FACHLITERATUR 792

## LABOR, PRAXIS UND INDUSTRIE

Individuelle Risikobewertung für Wurmbefall .....797

## RUBRIKEN

**DVG-Nachrichten** .....787

**Buchbesprechungen** .....794

**Infos in Kürze** .....796

**Nachrichten aus der Industrie** .....800

**Tagungen und Seminare** .....802

**Termine in Kürze** .....805

**Impressum** .....806

### Service für Zeitschriften-Abonnenten

Diese Fachartikel stehen Ihnen online zur Verfügung  
 [Bitte klicken Sie auf die blau markierten Beiträge].

Für mehr Infos zum Abonnement klicken Sie hier. >>>