



MALIGNES MELANOSARKOM:
Infiltration des Periost Seite 149



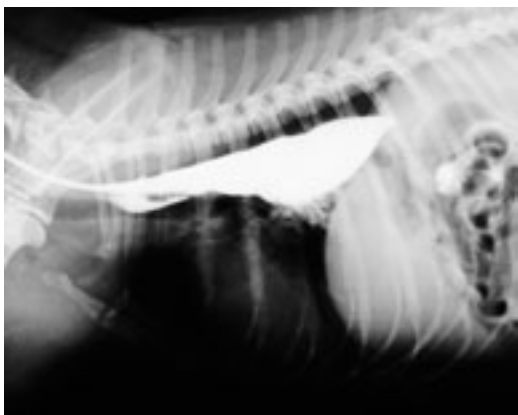

THORAXCHIRURGIE: *Applikation eines jodhaltigen Kontrastmittels. Laterolaterale Aufnahme.*
Seite 155



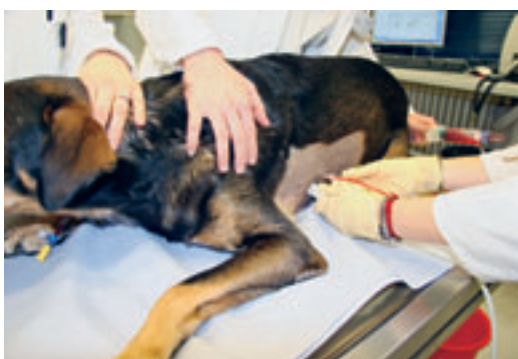

THORAKOZENTESE: *Punktion bei einem Hund mit Pleuraerguss.*
Seite 164

ORIGINALARBEIT

Freies Thyroxin, Globuline, Hämokonzentration, Windhunde, Gesamtthyroxin
Lucia Panakova, Hans Koch, Susanne Kolb, Ralf S. Müller
 Schilddrüsenhormone bei Sloughis141

FALLBERICHTE

Amphibien, Transplantat, Haut, Axolotl, Sarkom
Björn Menger, Sabrina Jahn, Christina Allmeling, Kerstin Reimers, Frank Mutschmann, Ilse D. Jacobsen, Peter M. Vogt
 Therapie eines malignen Melanosarkoms durch Resektion und Vollhaut-Transfer bei einem Axolotl149

Ösophagographie, Thorakotomie, Ösophagoskopie
Josef Zatloukal, Petr Raušer, Alois Nečas, Vítězslav Raška, Michal Crha, Tomáš Fichtel
 Bronchoösophageale Fistel als Folge eines Fremdkörpers im Ösophagus155

Thelazia, okuläre Parasitose, Pilocarpin, Milbemycinoxim, Hund
Torsten Schottstedt
 Okuläre Thelaziose bei einem Hund.....160

ATF-ANERKANNTE INTERAKTIVE FORTBILDUNG

Hund, Katze, Lungenmuster, Röntgen, Technik
Stefan Unterer, Bianka Schulz
 Chylothorax beim Kleintier – Pathophysiologie, Ursachen und Behandlungsmöglichkeiten164

AUS DER FACHLITERATUR 179

LABOR, PRAXIS UND INDUSTRIE

Urolithiasis bei Hund und Katze182

RUBRIKEN

DVG-Nachrichten175
Nachrichten aus der Industrie186
Tagungen und Seminare.....189
Termine in Kürze.....193
Impressum194

Service für Zeitschriften-Abonnenten

Diese Fachartikel stehen Ihnen online zur Verfügung [Bitte klicken Sie auf die blau markierten Beiträge].

Für mehr Infos zum Abonnement klicken Sie hier. >>>